

# ORTODONTIA E MICRO-IMPLANTES NA CORREÇÃO DA CLASSE II ESQUELÉTICA

OCULTADO PARA NÃO IDENTIFICAÇÃO DO AUTOR

## INTRODUÇÃO

Os micro-implantes podem ser uma poderosa ajuda no tratamento ortodôntico, quando a resolução de más oclusões exige um maior potencial de ancoragem esquelética <sup>(1, 2, 3)</sup>. O objetivo deste caso clínico é discutir os desafios encontrados na correção da classe II esquelética e dentária de um paciente de 14 anos com brackets MBT, sem recorrer a extrações dentárias nem intervenções cirúrgicas <sup>(4)</sup>.

## DESCRIÇÃO DO CASO CLÍNICO

O paciente dirigiu-se à clínica para obter uma avaliação ortodôntica. Apresentava apinhamento, protrusão dentária e tinha dificuldade em realizar a respiração nasal eficiente. Notava-se um desvio da linha média mandibular em abertura máxima, os ângulos gónico e nasolabial abertos, a deglutição lingual anterior, o overjet de 6 mm, a assimetria condilar radiológica e problemas articulares de deslocamento do lado direito.



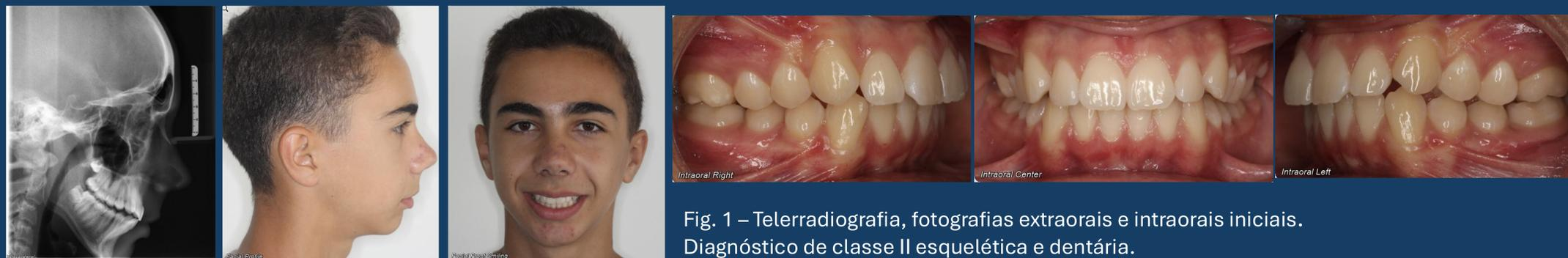

## DISCUSSÃO



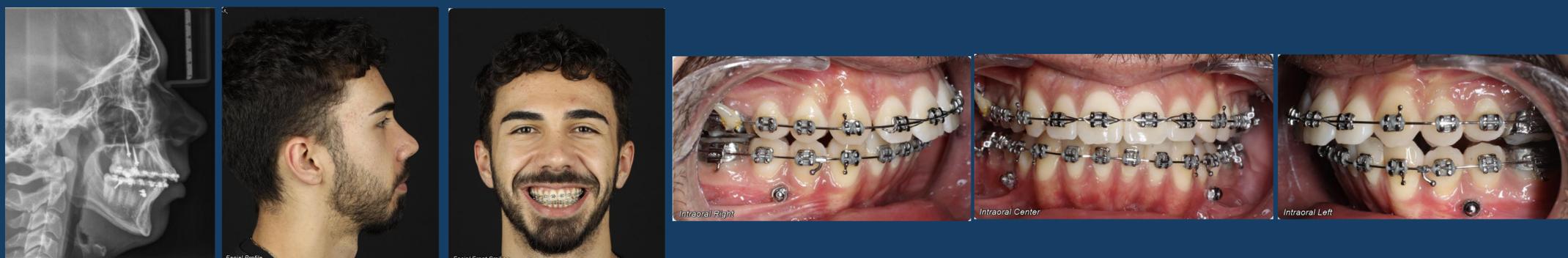

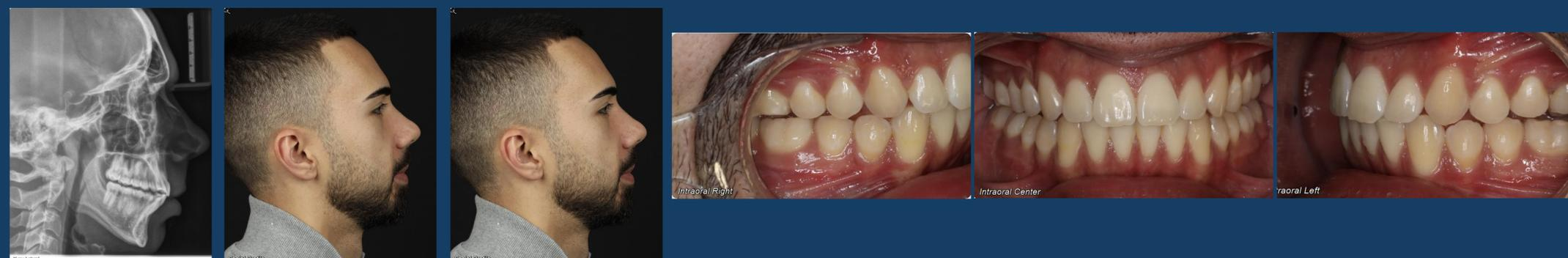

## CONCLUSÃO

O tratamento ortodôntico realizado neste paciente apresentou bons resultados pela correção da má oclusão, assim como permitiu uma melhoria significativa da estética do sorriso e da função mastigatória. Além disso, a ancoragem esquelética foi a chave para o sucesso terapêutico. Assim, este caso reforça a versatilidade do uso de micro-implantes podendo ser usados em casos complexos, possibilitando a intervenção adequada com resultados duradouros e eficientes.

